

1枚目

心臓超音波検査報告書（カルテ貼付用）

予約日 年 月 日（ ） :

氏名

生年月日

性別

カルテNo.

所属

<検査目的>

依頼医師 Dr.

	心臓超音波検査（UCG）	800点
	パルスドプラ加算	200点

《断層法・Mモード計測値》

AOD mm (16-38) EF % (50-80)
LAD mm (18-40) FS % (25-44)
IVST mm (6-11) IVC ~ mm
PWT mm (7-11)
LVDd mm (40-55)
LVDs mm (30-45)

《ドプラ計測値》

<弁逆流> <左室流入血流>
MR E A m/sec
AR (PHT msec) E/A DcT msec
TR (PG mmHg)
PR (EDPG mmHg)

《所見》

<左室> 心電図 HR /min (regular・irregular)
左室径 (正常・Borderline・拡大) 記録状況 (良好・やや不良・不良) 使用機器

壁厚 (正常・Borderline・肥大)

壁運動 (正常・低下・asynergy)

<左房>
左房径 (正常・Borderline・拡大)

<大動脈弁>
形態 (正常・石灰化・逸脱)

可動性 (良好・開放制限あり)

<僧帽弁>
形態 (正常・石灰化・逸脱)

可動性 (良好・開放制限あり)

<右心系>

下大静脈 (正常・拡大)
呼吸変動 (良好・不良・なし)

<その他>



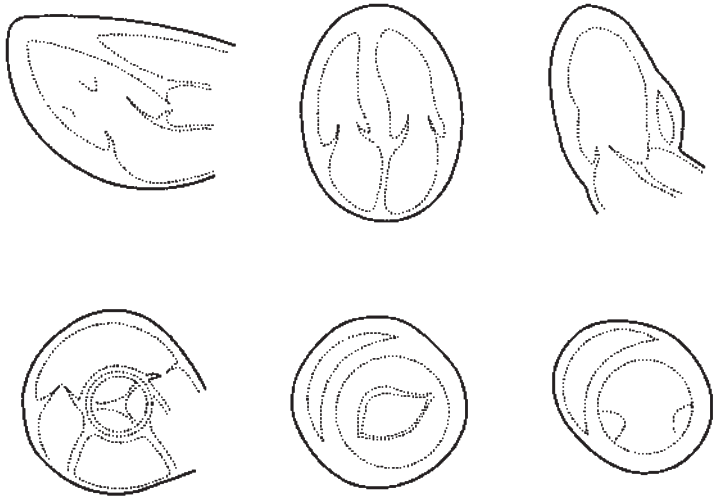

検査日 年 月 日 検査担当者 Dr. / MT

2枚目

心臓超音波検査報告書 (検査室保存用)

予約日 年 月 日 () :

氏名

生年月日

性別

カルテNo.

所属

<検査目的>

依頼医師 Dr.

	心臓超音波検査 (UCG)	800点
	パルスドプラ加算	200点

《断層法・Mモード計測値》

AOD mm (16-38) EF % (50-80)
LAD mm (18-40) FS % (25-44)
IVST mm (6-11) IVC ~ mm
PWT mm (7-11)
LVDd mm (40-55)
LVDs mm (30-45)

《ドプラ計測値》

<弁逆流> <左室流入血流>

MR E A m/sec
AR (PHT msec) E/A DcT msec
TR (PG mmHg)
PR (EDPG mmHg)

《所見》

<左室> 心電図 HR /min (regular・irregular)
左室径 (正常・Borderline・拡大) 記録状況 (良好・やや不良・不良) 使用機器

壁厚 (正常・Borderline・肥大)

壁運動 (正常・低下・asynergy)

<左房>
左房径 (正常・Borderline・拡大)

<大動脈弁>
形態 (正常・石灰化・逸脱)

可動性 (良好・開放制限あり)

<僧帽弁>
形態 (正常・石灰化・逸脱)

可動性 (良好・開放制限あり)

<右心系>

下大静脈 (正常・拡大)
呼吸変動 (良好・不良・なし)

<その他>



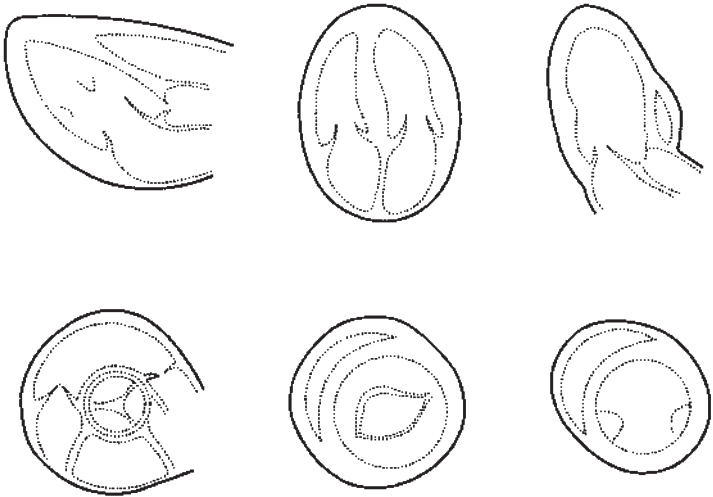

検査日 年 月 日 検査担当者 Dr. / MT